

TÍTOL

Objectius

- Disseccionar un cor de porc per estudiar l'anatomia i funcionament d'aquest òrgan

Material

- ...

Procediment

(Com hem realitzat la dissecció del cor?)

1.

2.

...



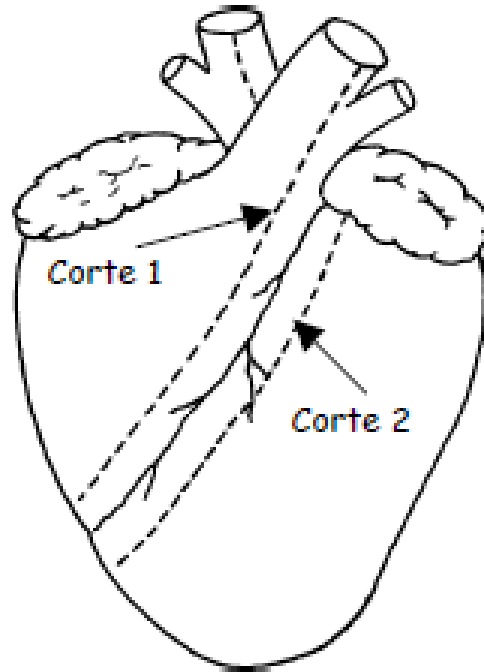

Resultats i conclusions

1. Fes una foto de la part ventral del cor abans de començar la dissecció, afegeix-la a l'informe i col·loca el nom de les diferents parts a la imatge.
2. Fes fotos on es vegin bé l'artèria aorta i la pulmonar, afegeix-les i explica totes les diferències que has observat entre les dues artèries justificant-ne els motius.
3. Fes fotos on es distingeixin bé els gruixos de miocardi de cada ventricle. Afegeix-les i explica a què es deu la diferència.
4. Fes fotos on es vegin bé les vàlvules auriculoventriculars. Indica el nom de cada una i explica les seves diferències.